

The background features a light blue and white color palette with soft, wavy, abstract shapes in shades of yellow, orange, and pink. Several translucent, multi-colored bubbles are scattered across the scene, adding a whimsical and dynamic feel.

Мишуков Д.

Фотопротокол в полости рта



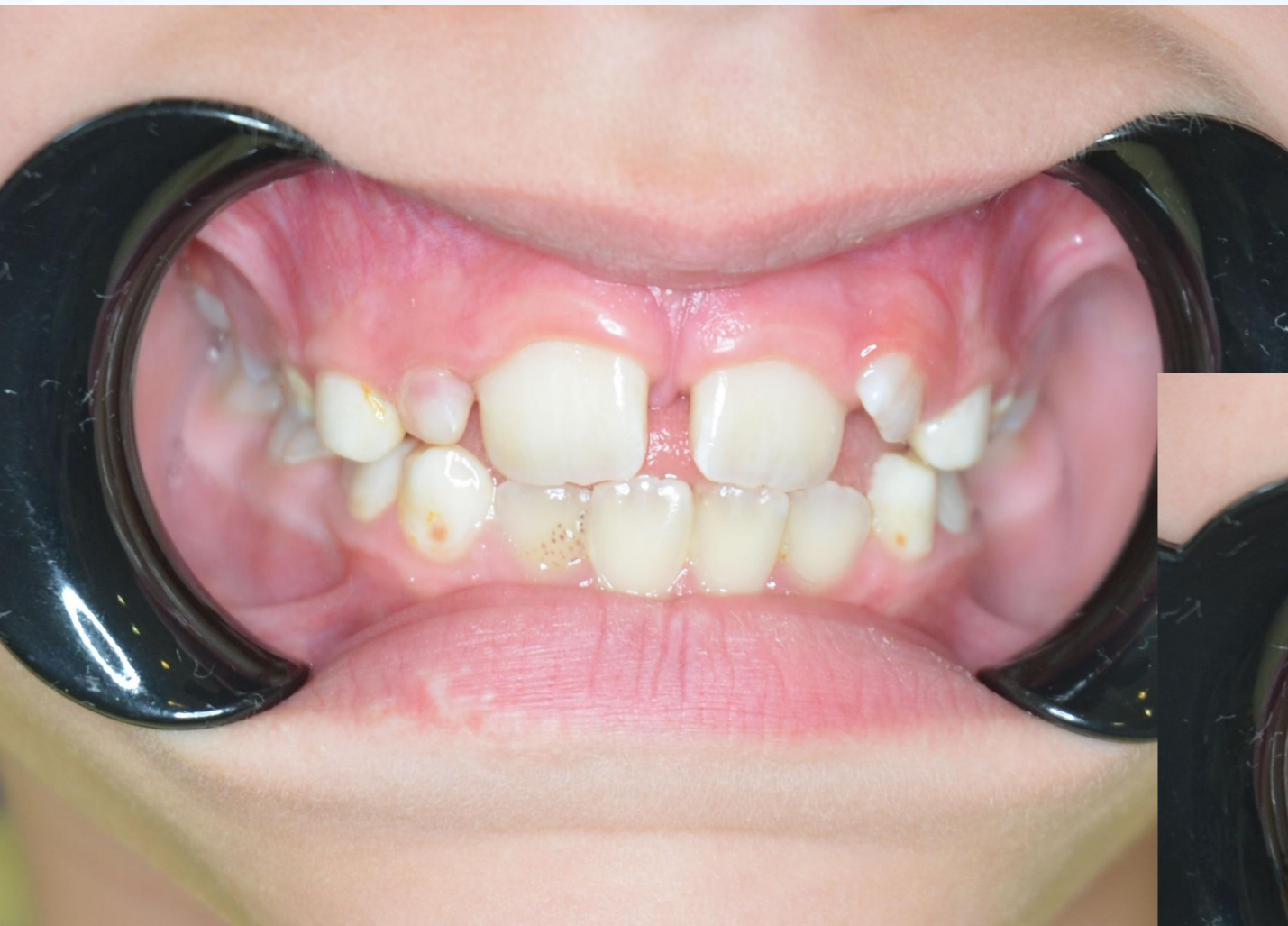

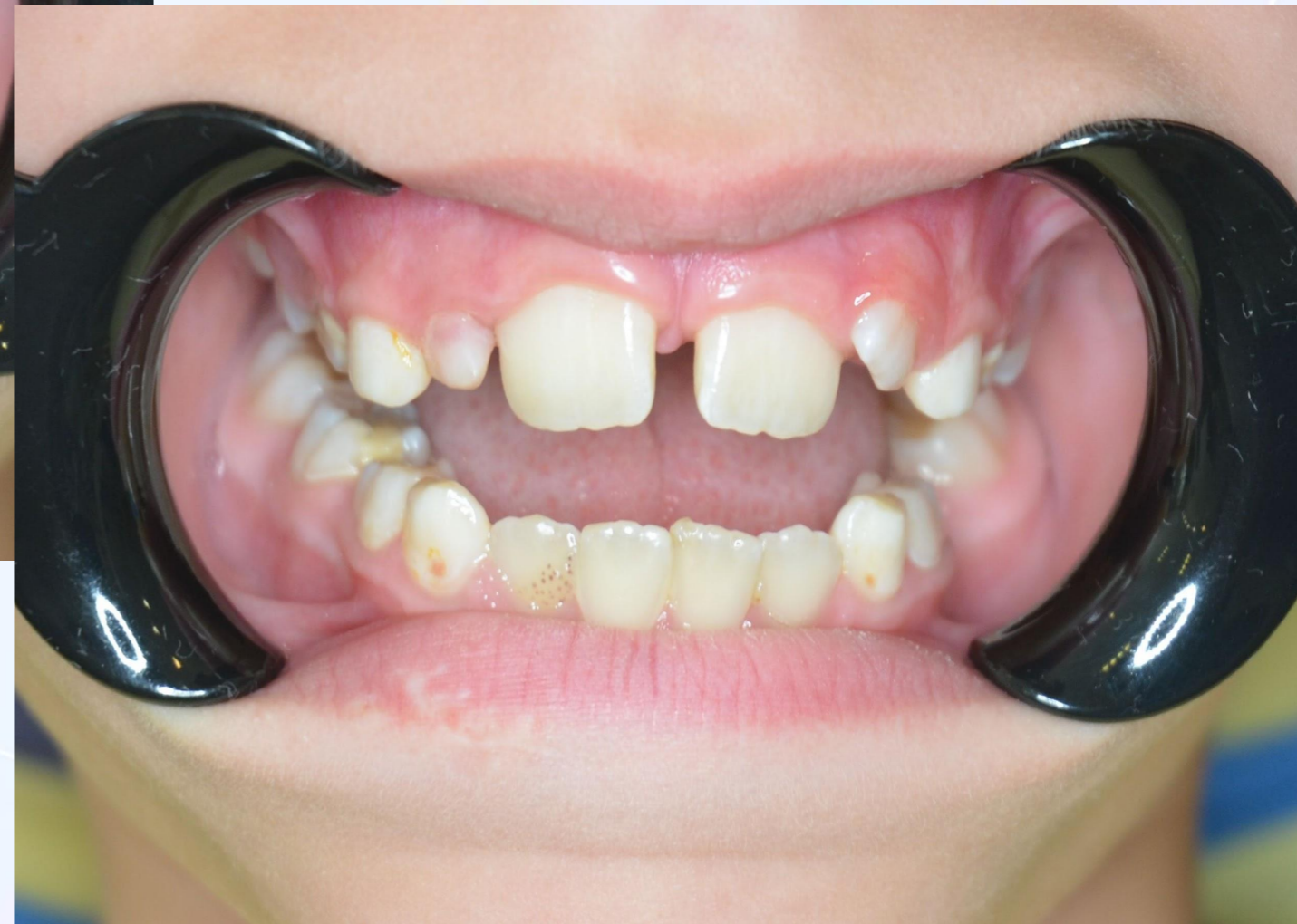

Фотопротокол в полости рта



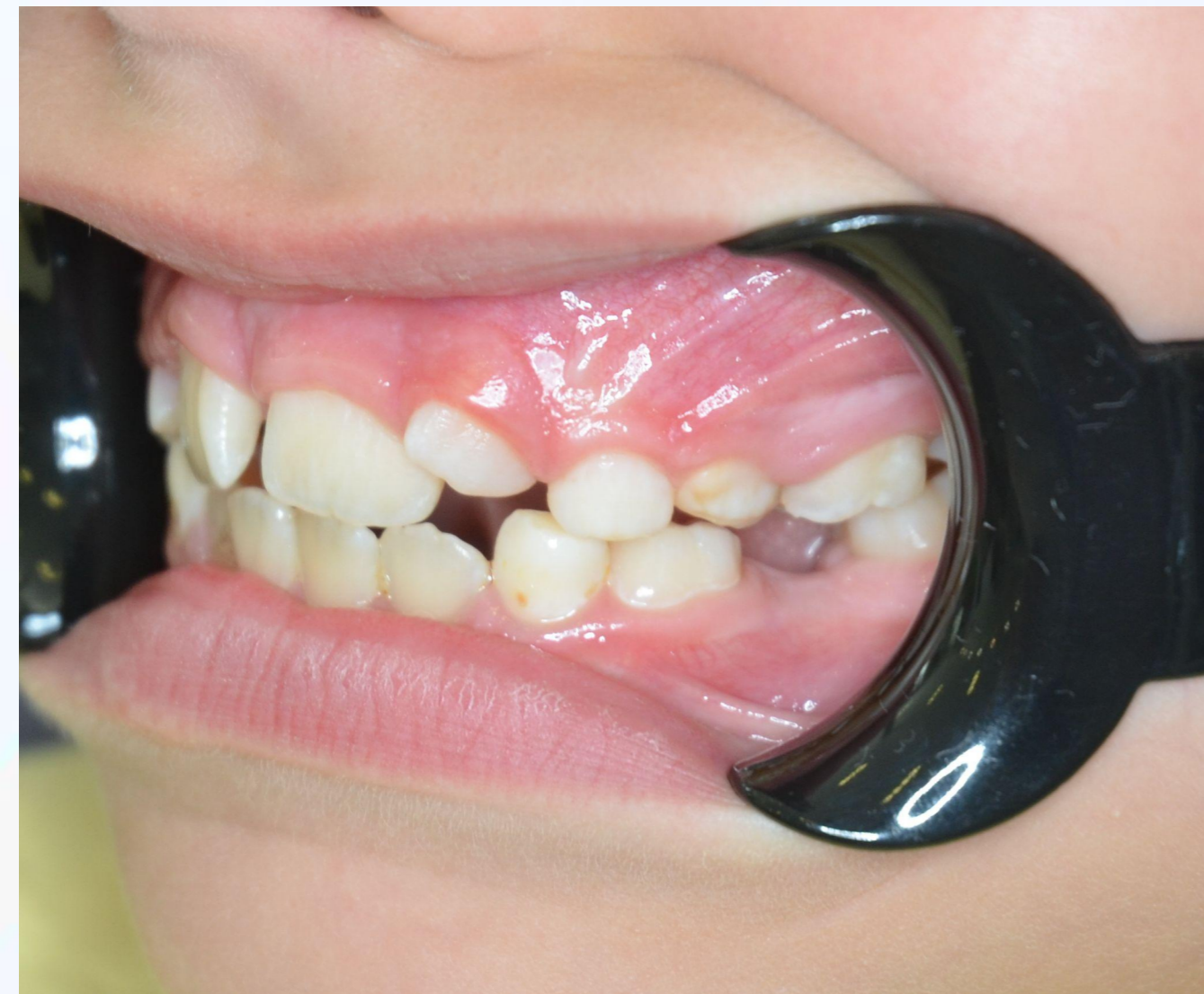

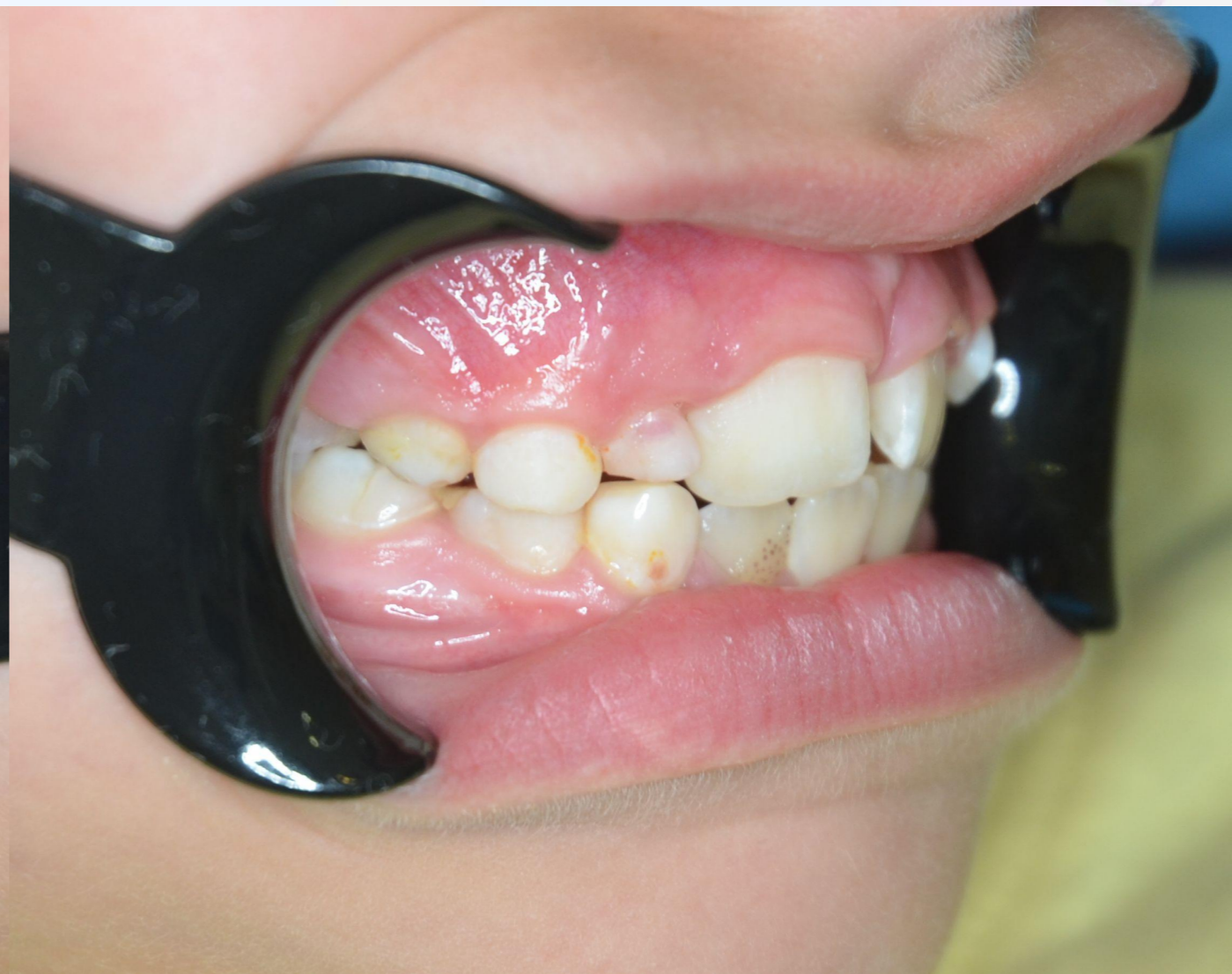

Уздечка



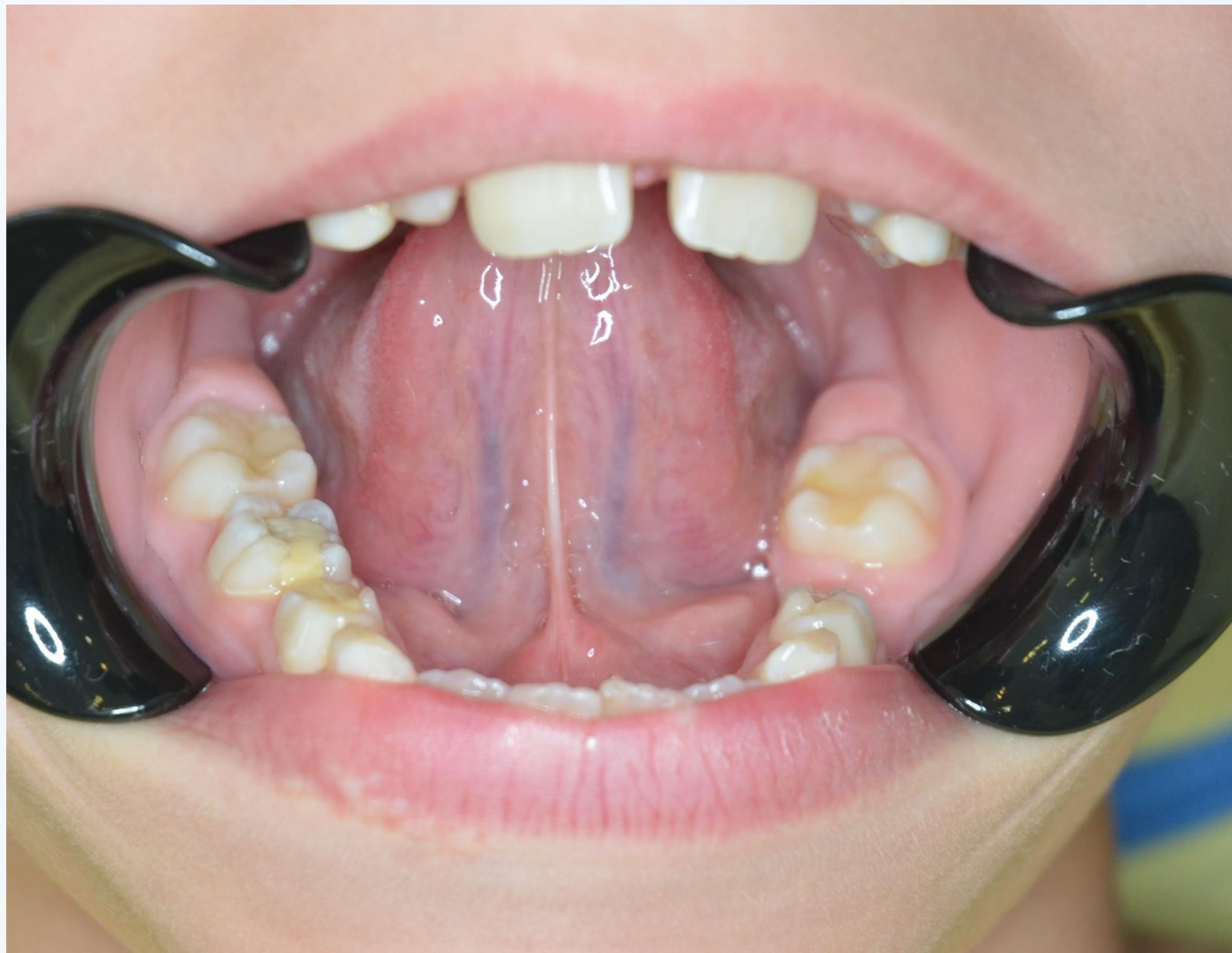

Окклюзионные фото



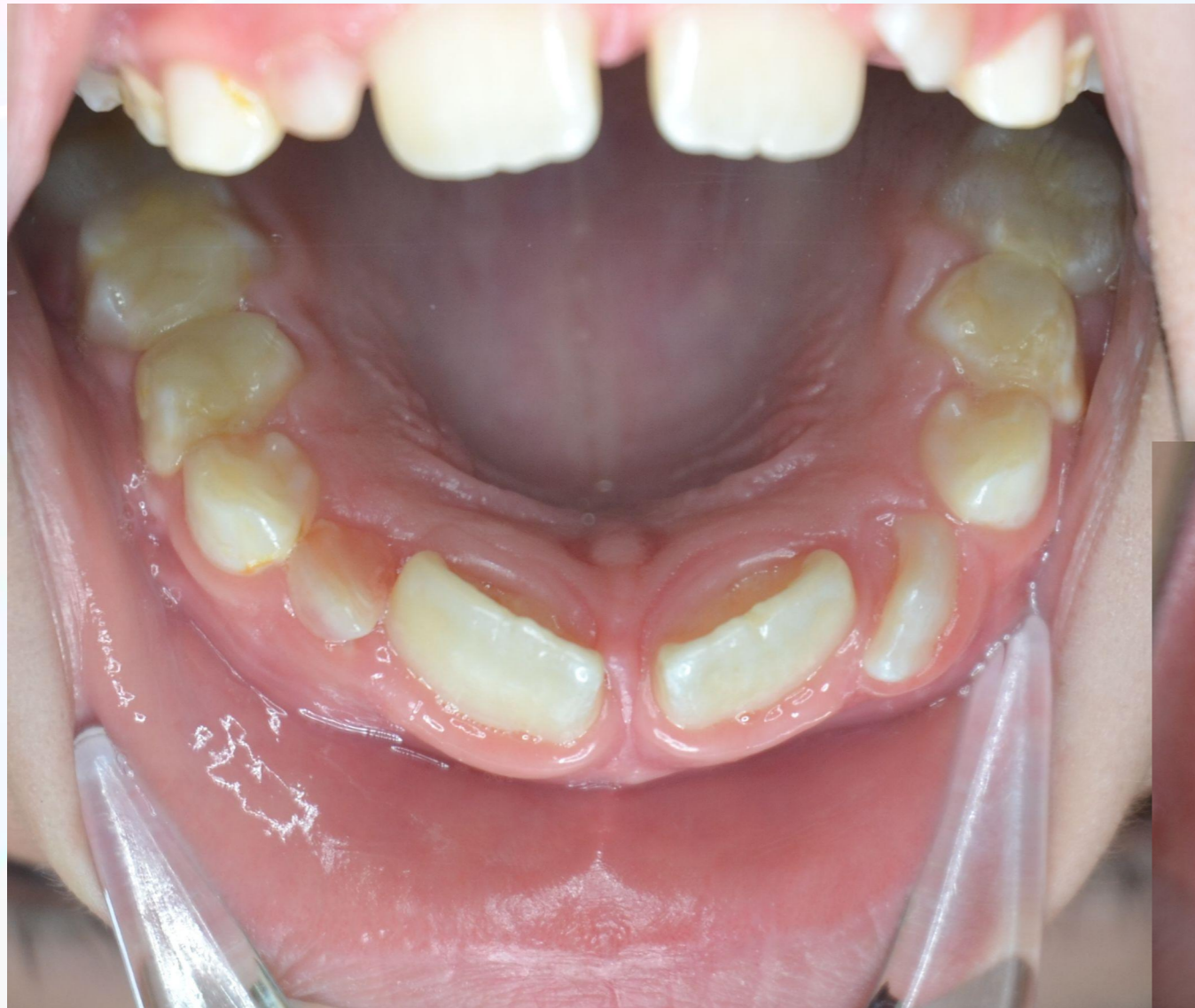

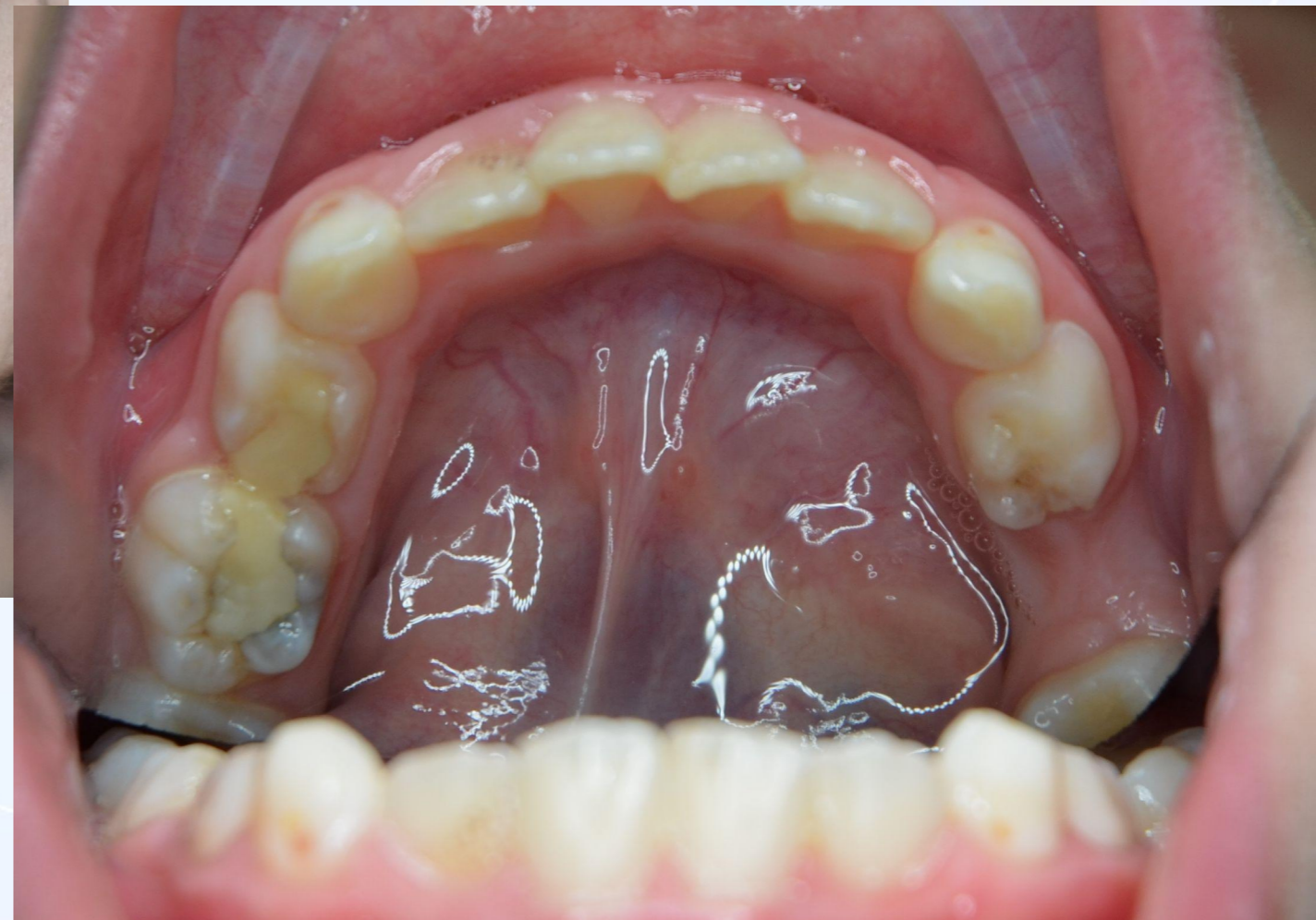

Описание

Открытый прикус
Смещение нижней челюсти влево
Скученность на в.ч. И н.ч.
Сужение в.ч. И н.ч.
Прокладывание языка между зубами
Треугольная форма верхней челюсти
Пришлифовать клыки

Фотопротокол лица



Фотопротокол лица



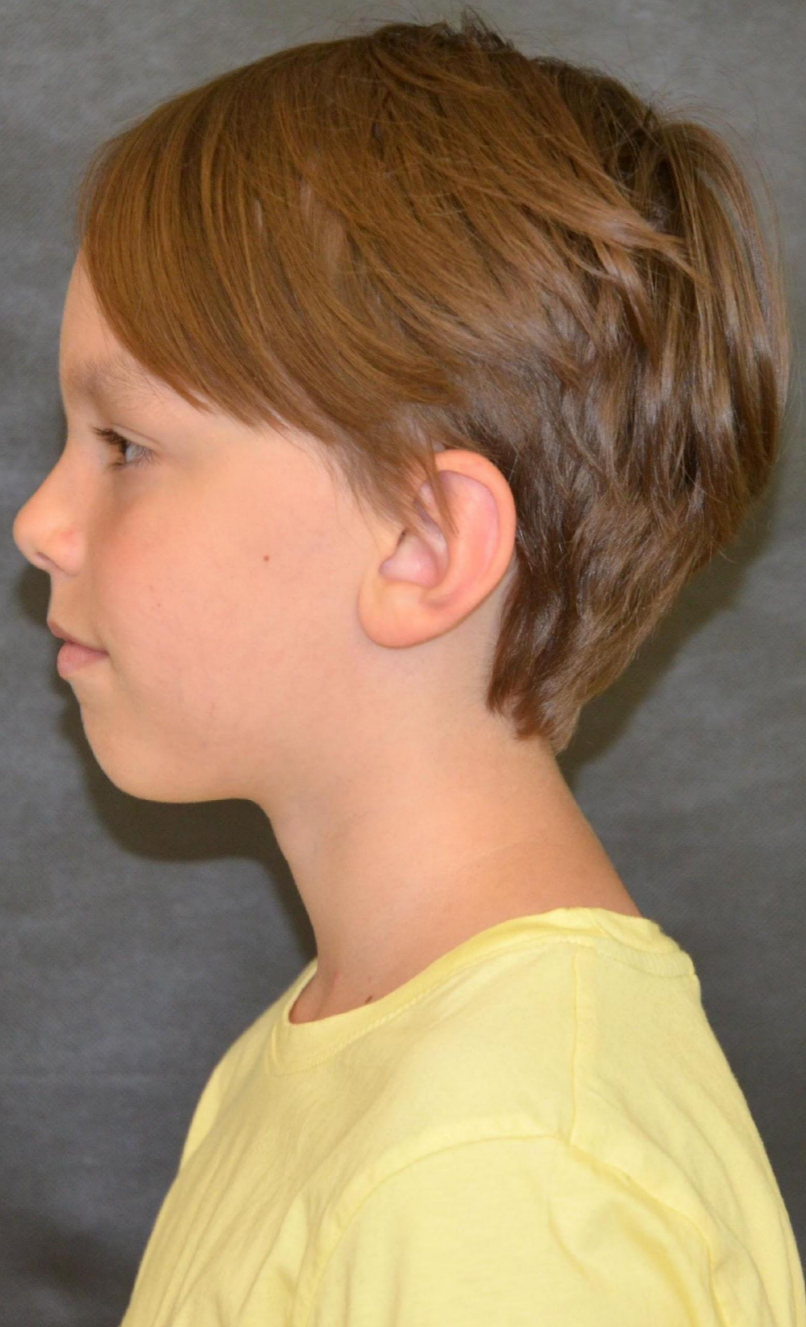

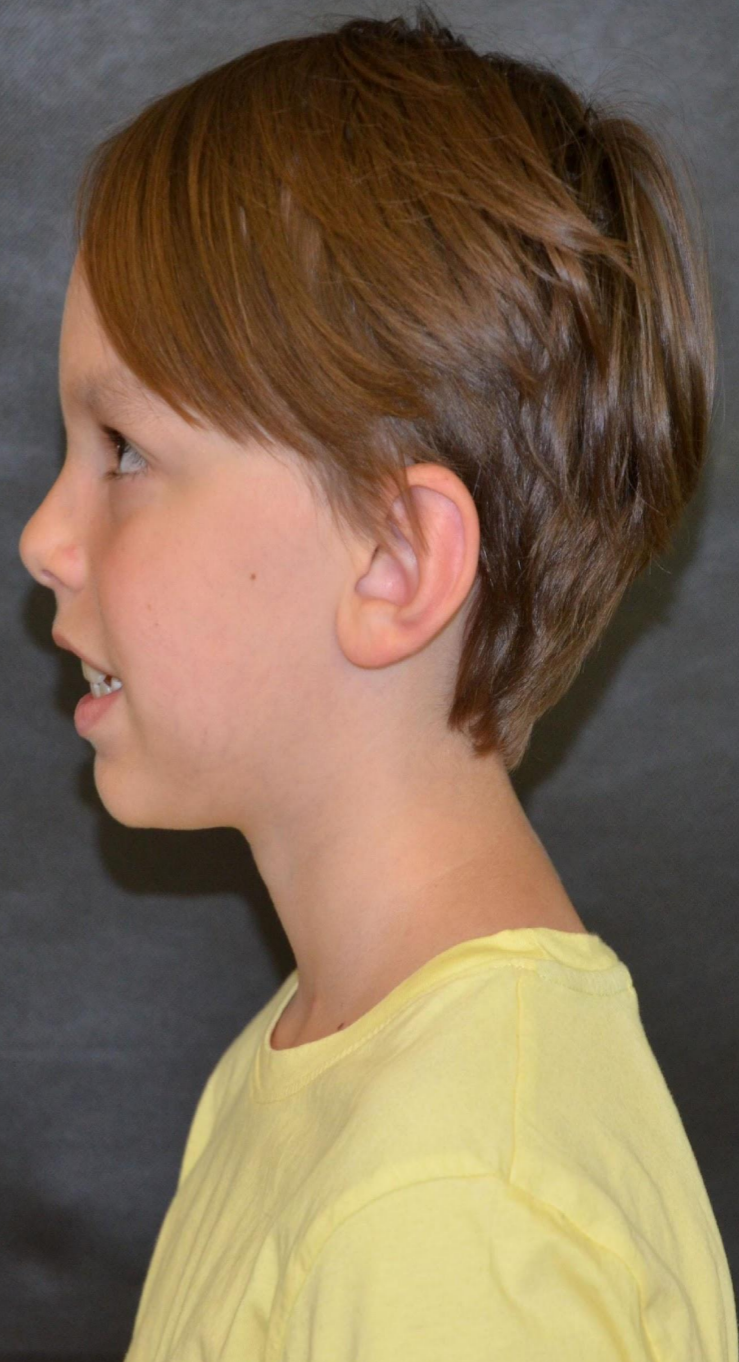

Описание

Вертикальный тип роста

Увеличена нижняя треть лица

Более напряженная нижняя губа

Переднее положение головы

Крутая окклюзионная плоскость нижней челюсти(н.ч. Кзади)

Небольшой гипертонус жевательной мышцы

План лечения

I3 N medium + миотерпевт

Haas + частичная брекет система

Пришлифовка клыков

Кольцо для удержания места