Мочеполовой аппарат

apparatus urogenitalis

Топография почек



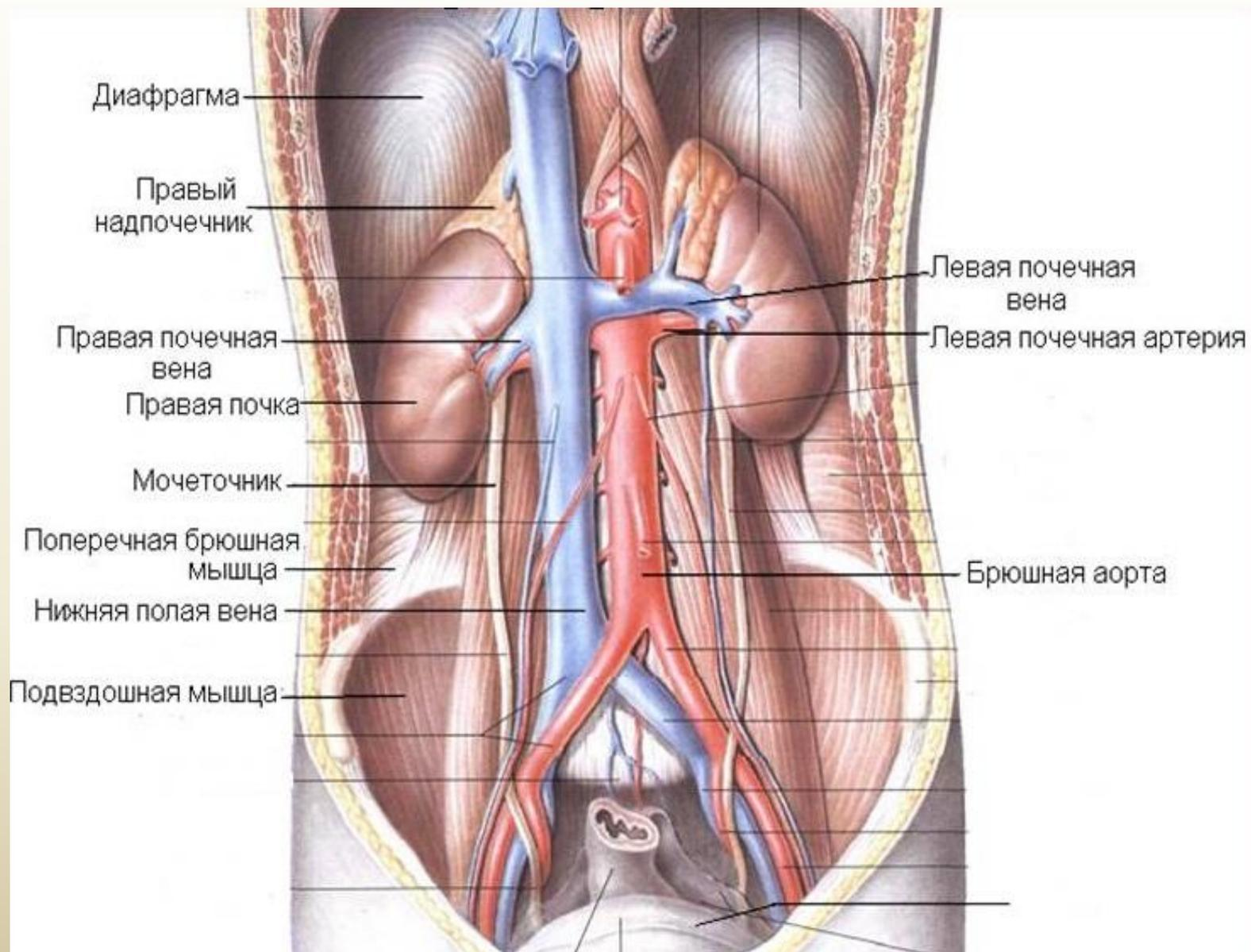

ren, nephros





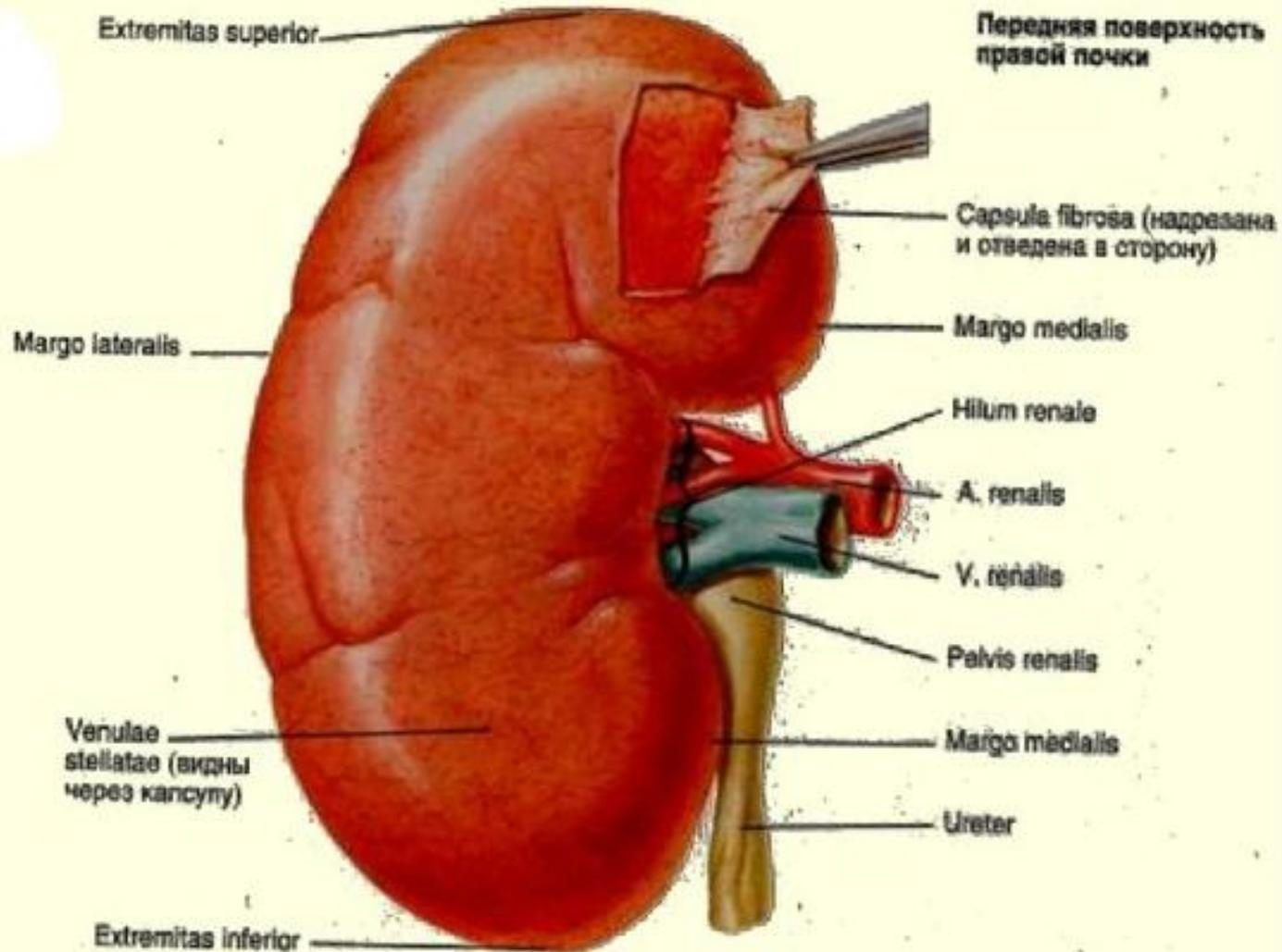

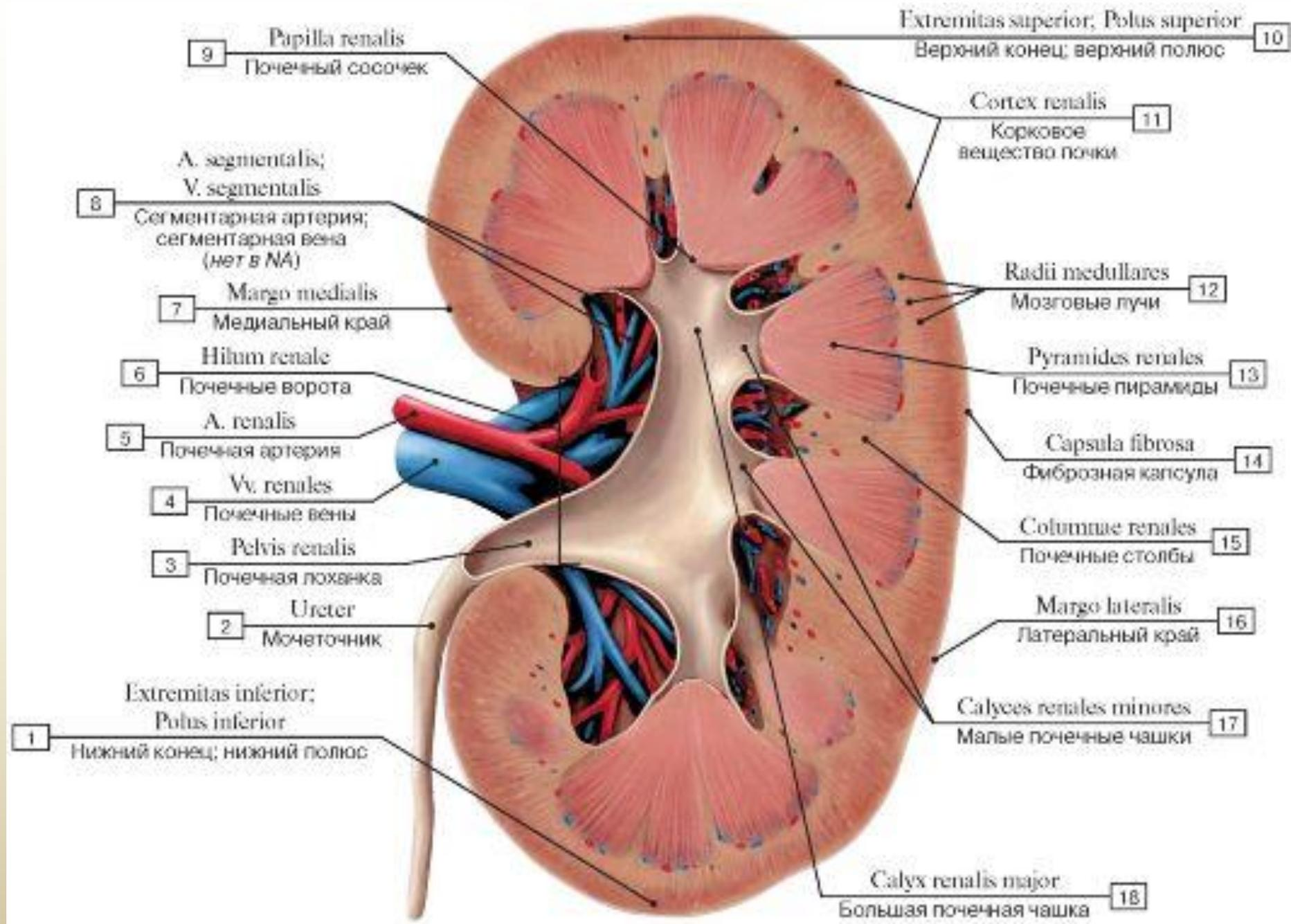

9 Papilla renalis
Почечный сосочек

Extremitas superior; Polus superior
Верхний конец; верхний полюс 10

Cortex renalis
Корковое вещество почки 11

8 A. segmentalis;
V. segmentalis
Сегментарная артерия;
сегментарная вена
(нет в НА)

12 Radii medullares
Мозговые лучи

7 Margo medialis
Медиальный край

13 Pyramides renales
Почечные пирамиды

6 Hilum renale
Почечные ворота

14 Capsula fibrosa
Фиброзная капсула

5 A. renalis
Почечная артерия

15 Columnae renales
Почечные столбы

4 Vv. renales
Почечные вены

16 Margo lateralis
Латеральный край

3 Pelvis renalis
Почечная лоханка

17 Calyces renales minores
Малые почечные чашки

2 Ureter
Мочеточник

1 Extremitas inferior;
Polus inferior
Нижний конец; нижний полюс

18 Calyx renalis major
Большая почечная чашка

Нефрон



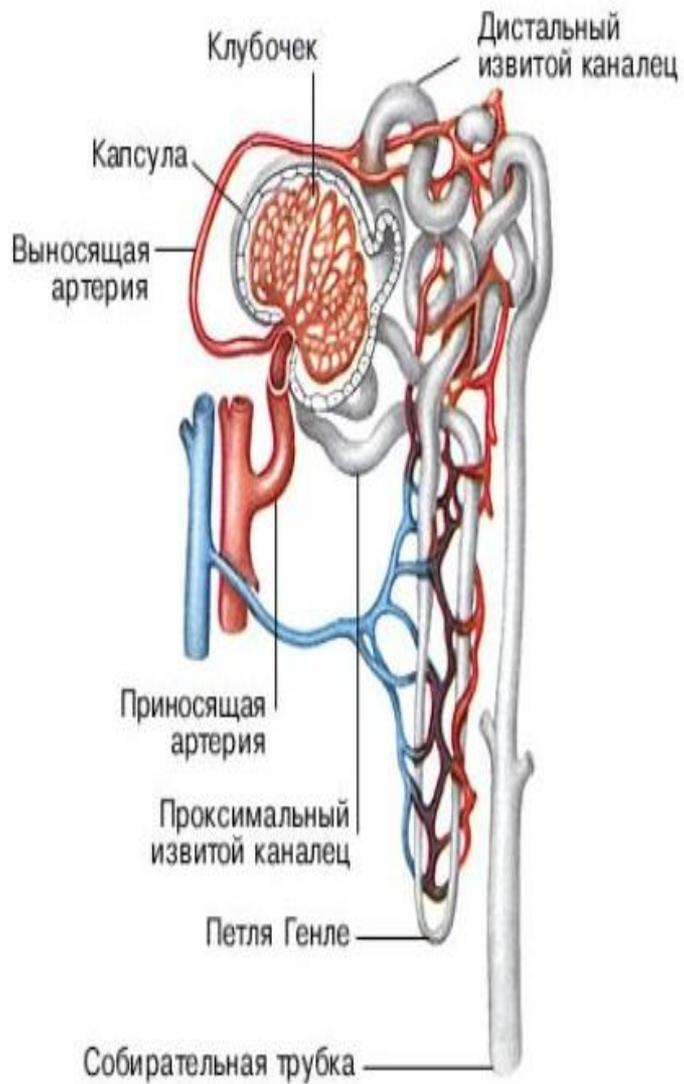

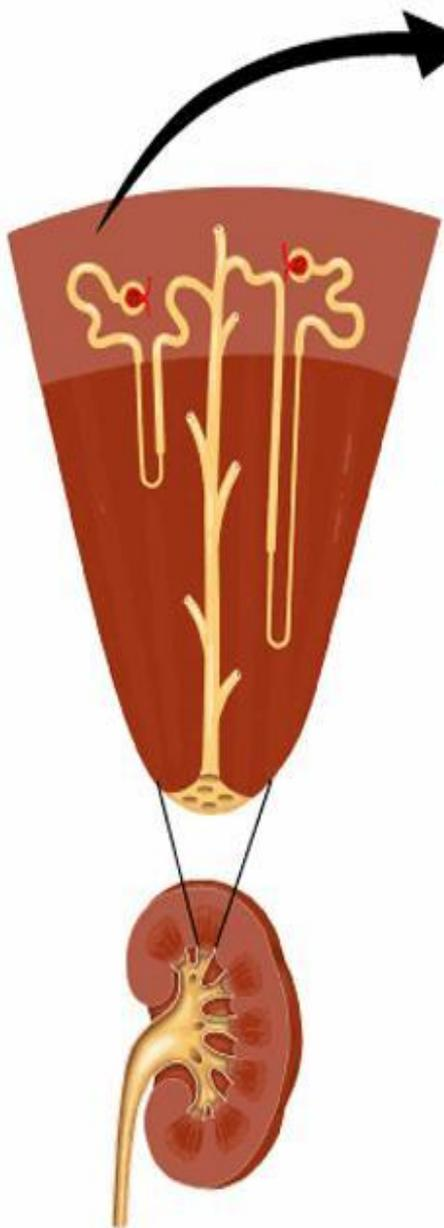

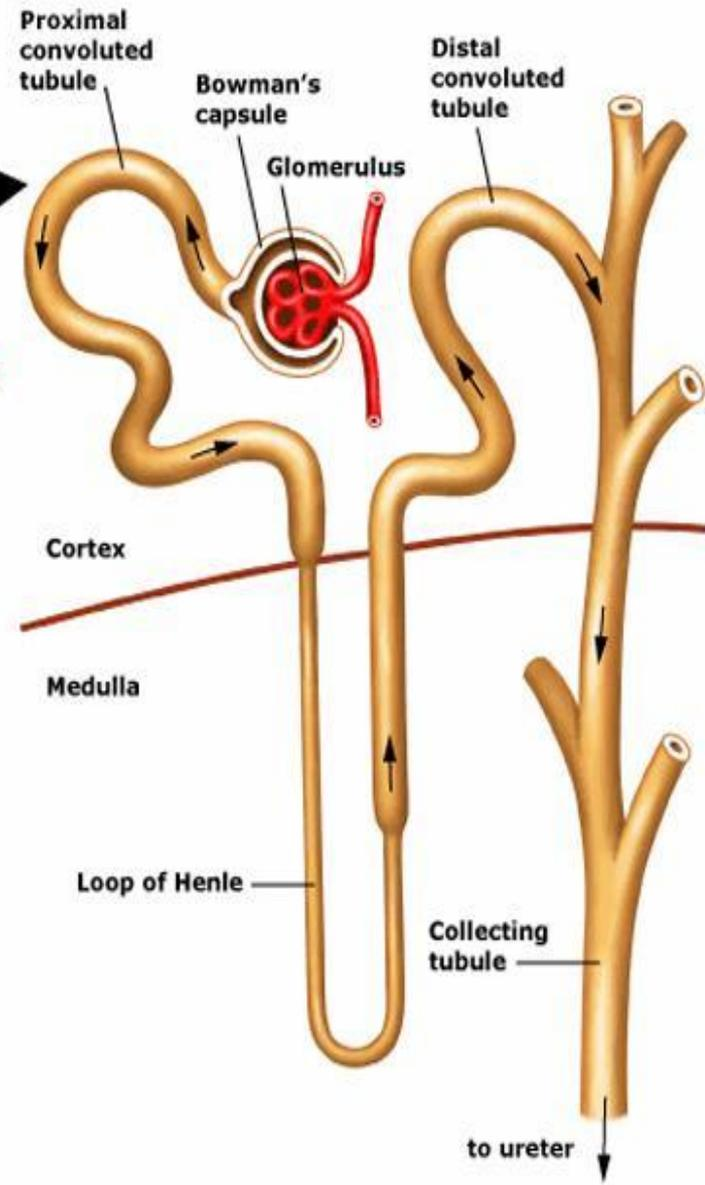

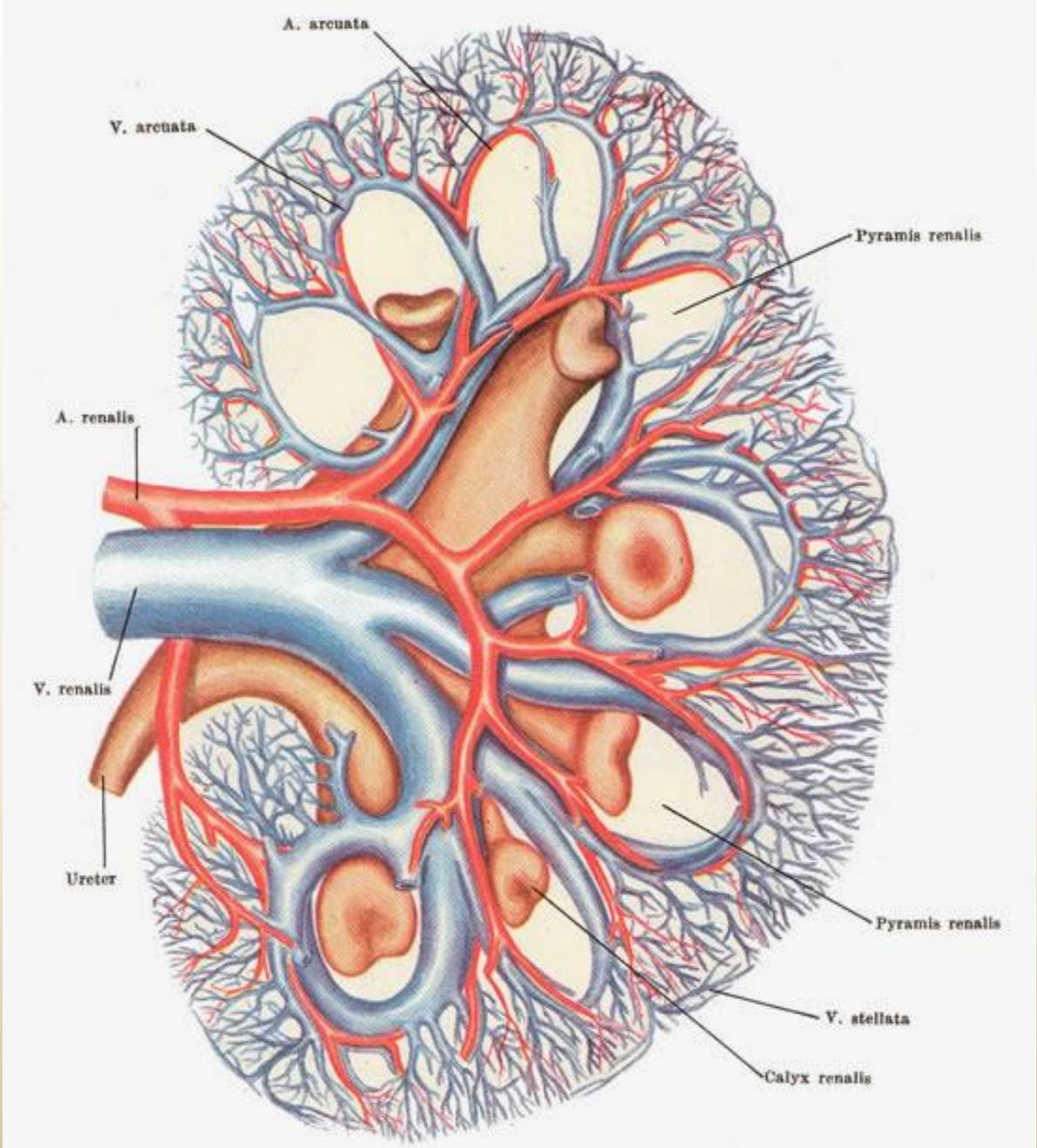

Мочевой пузырь

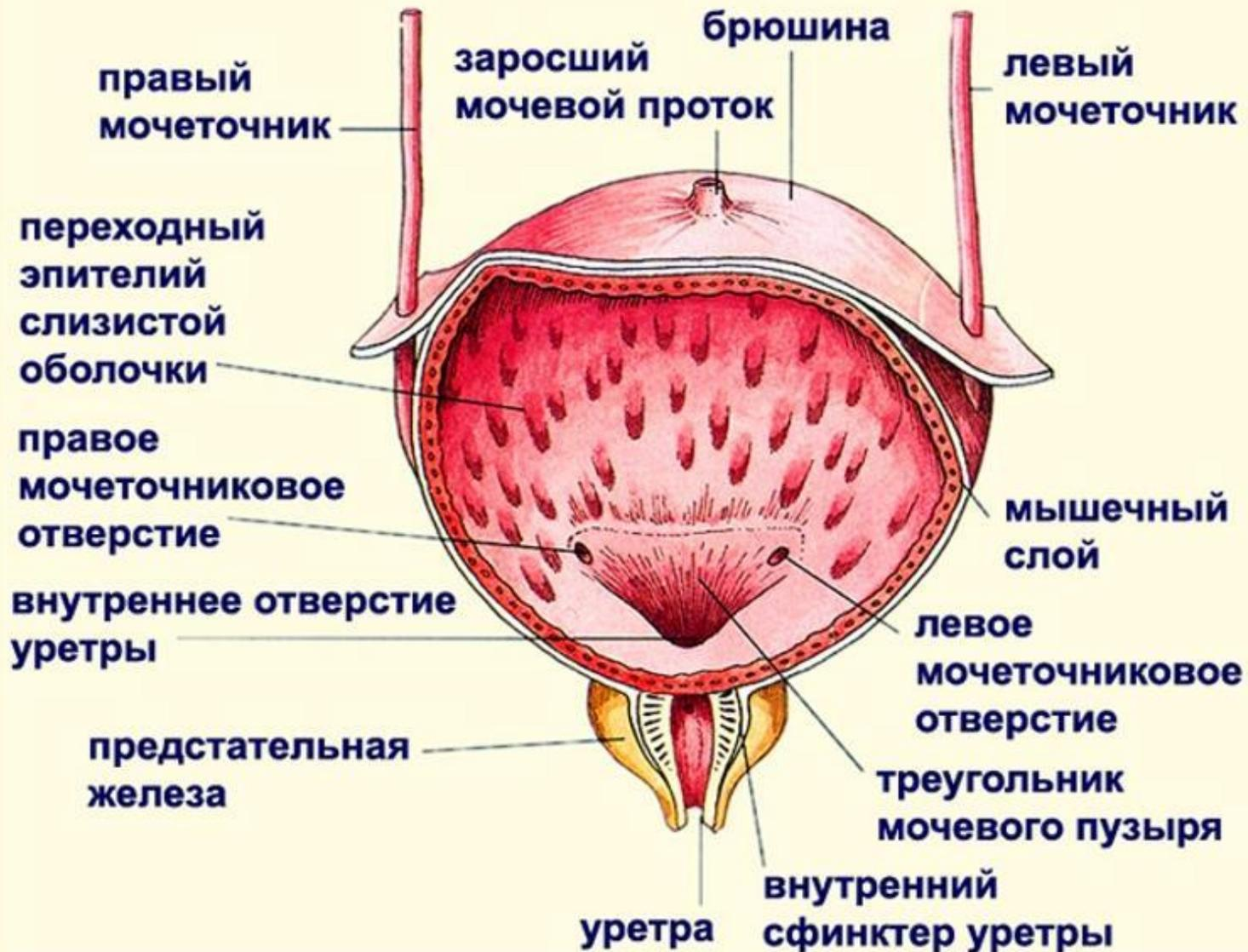

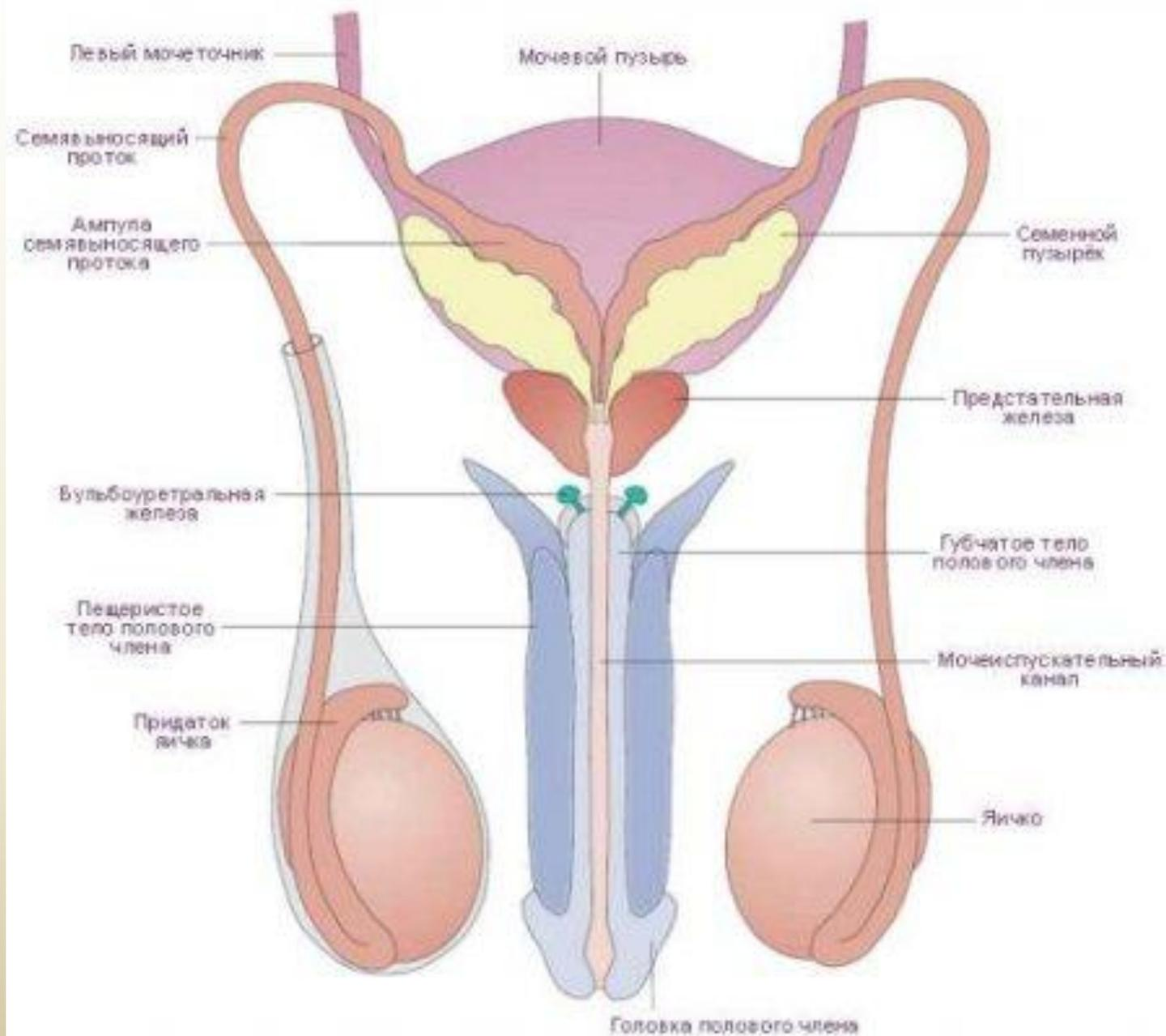

Testis

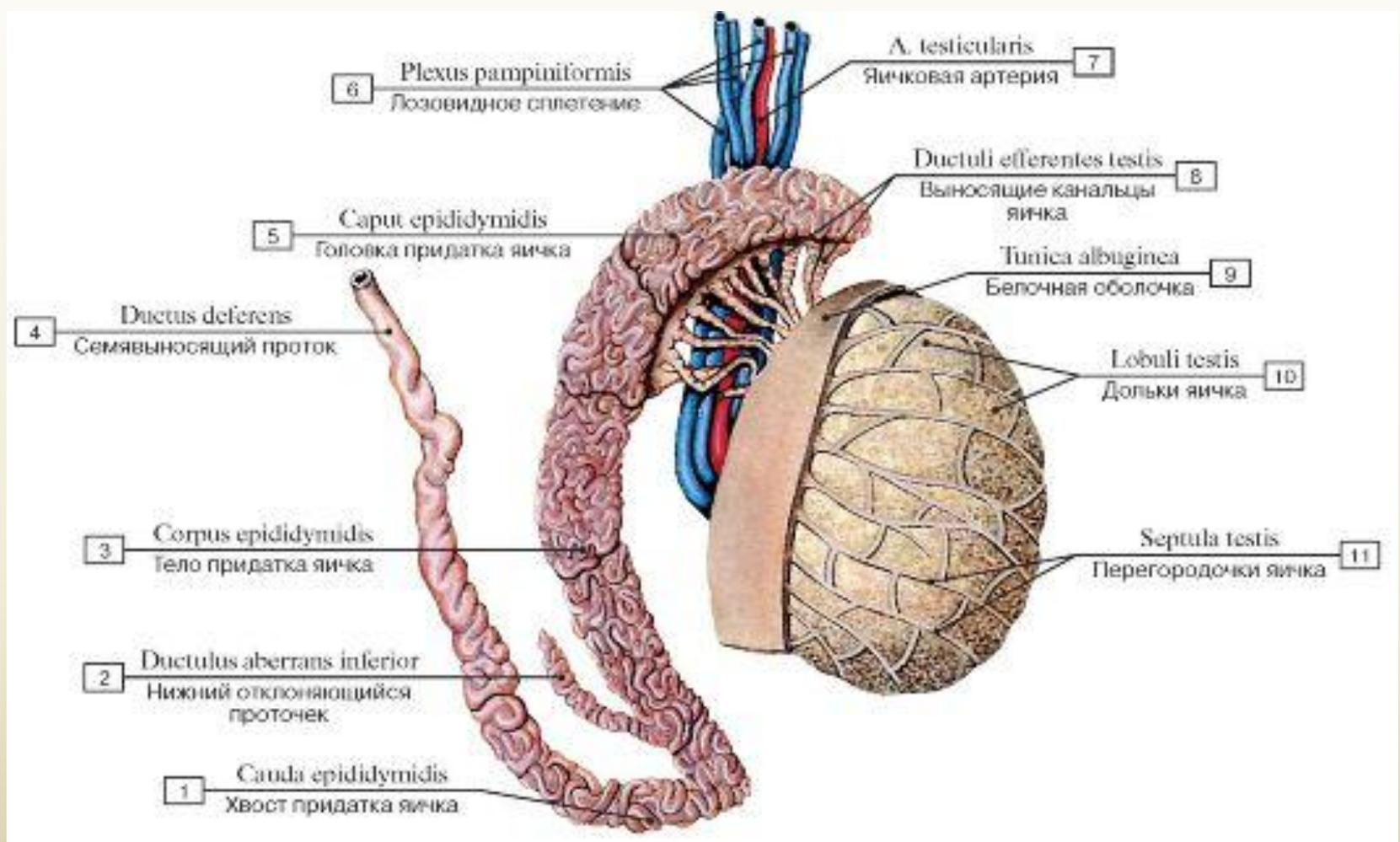

Строение семенника

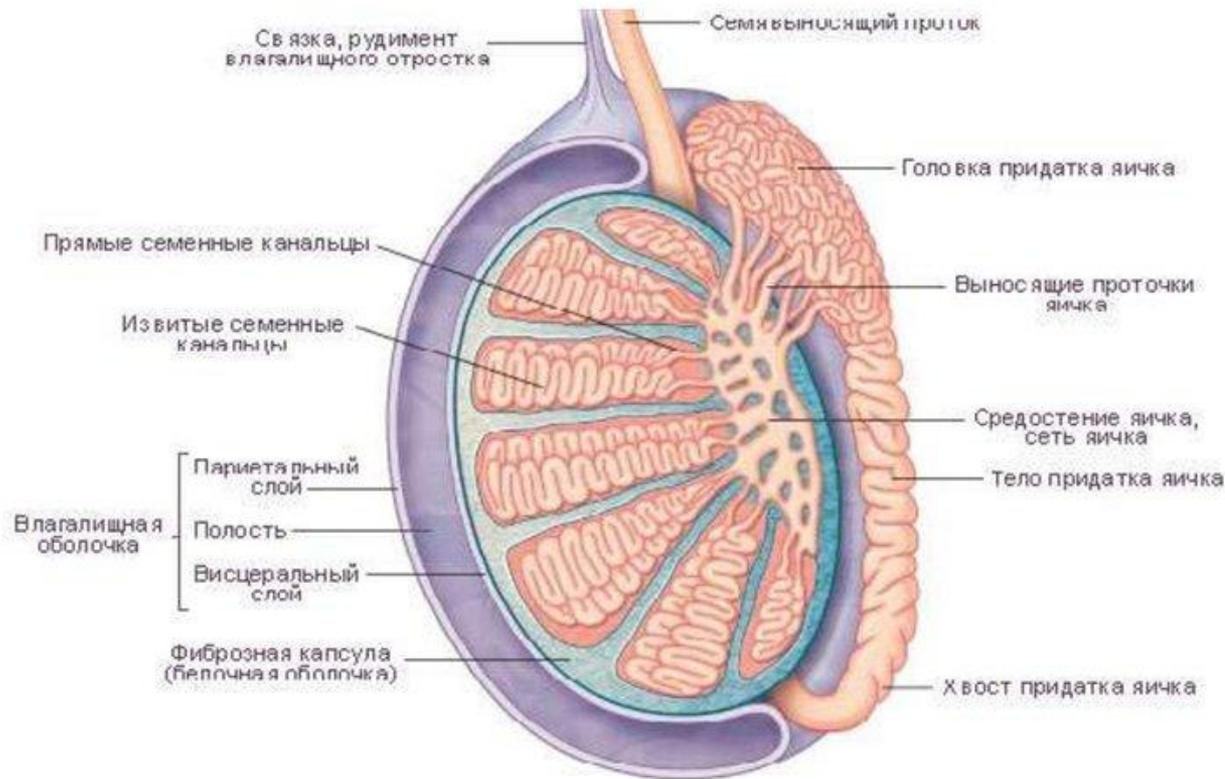

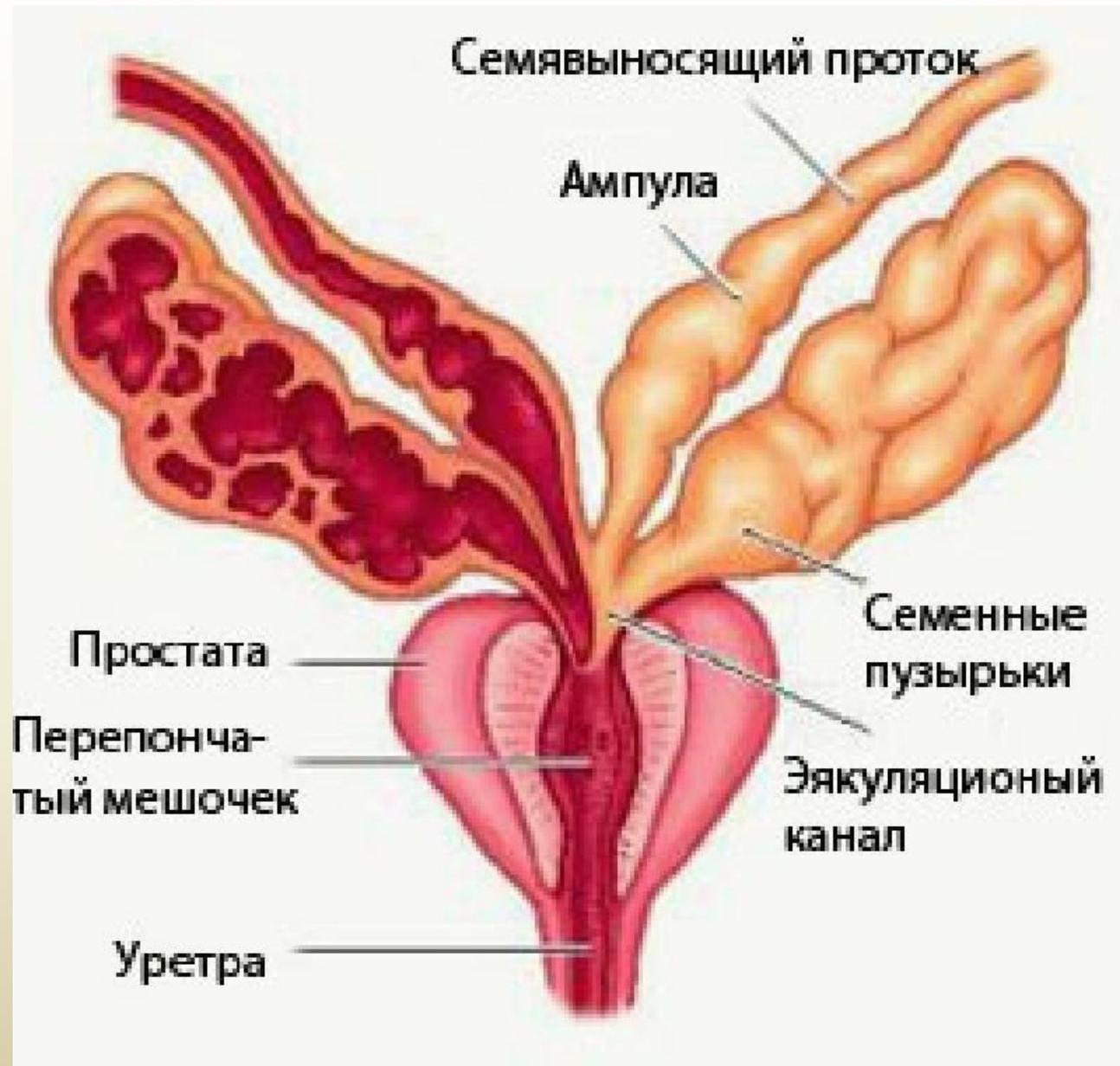

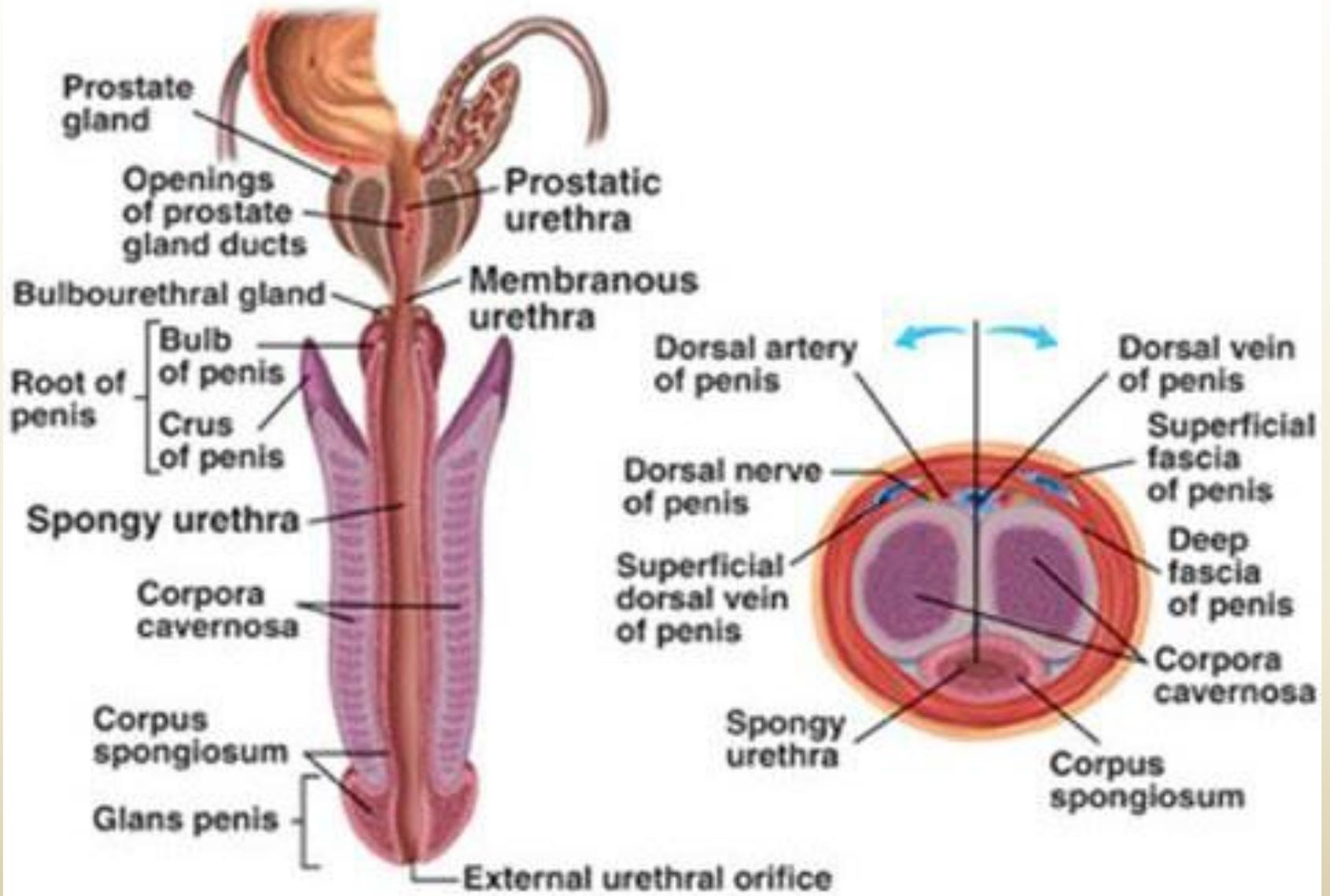

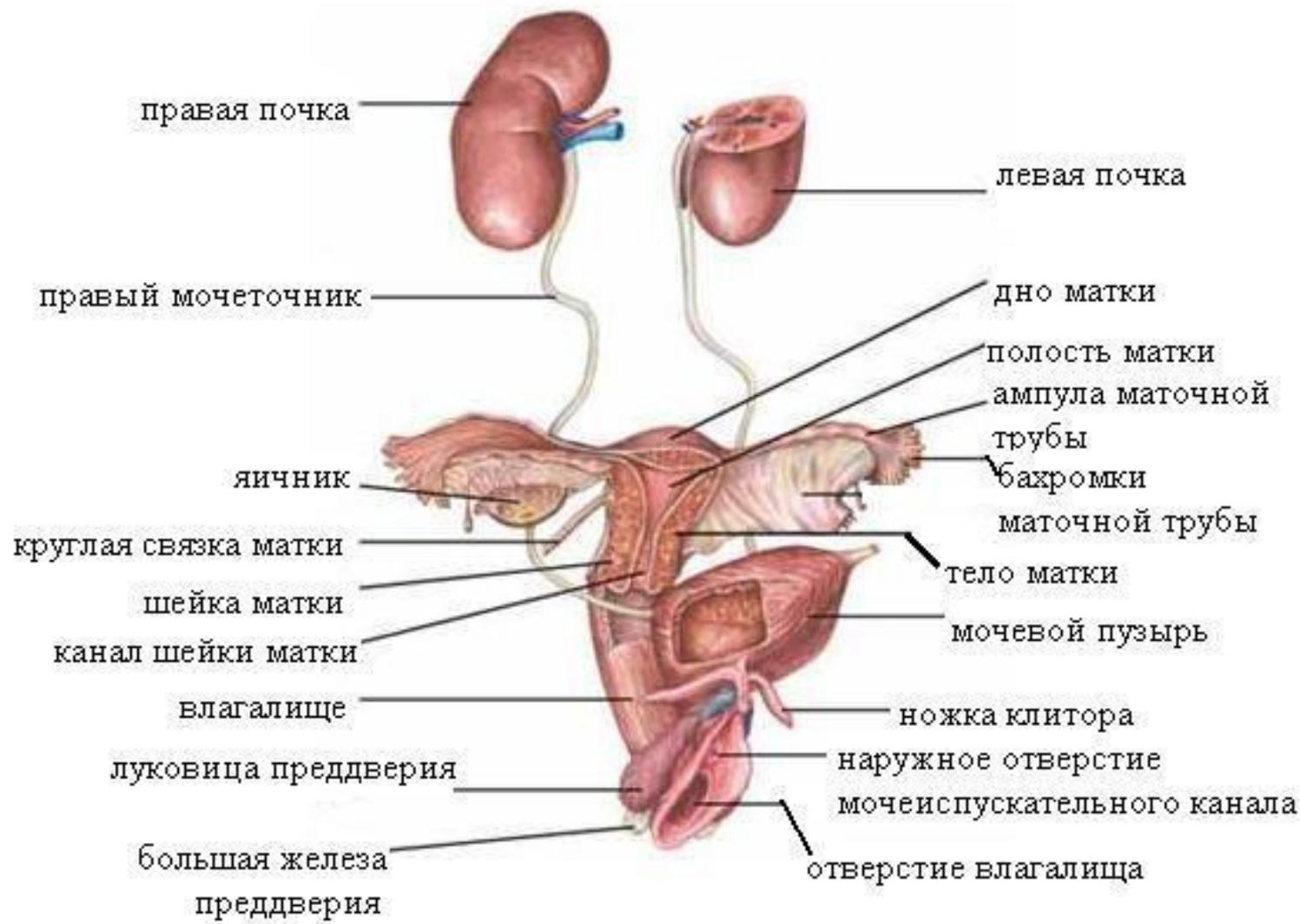

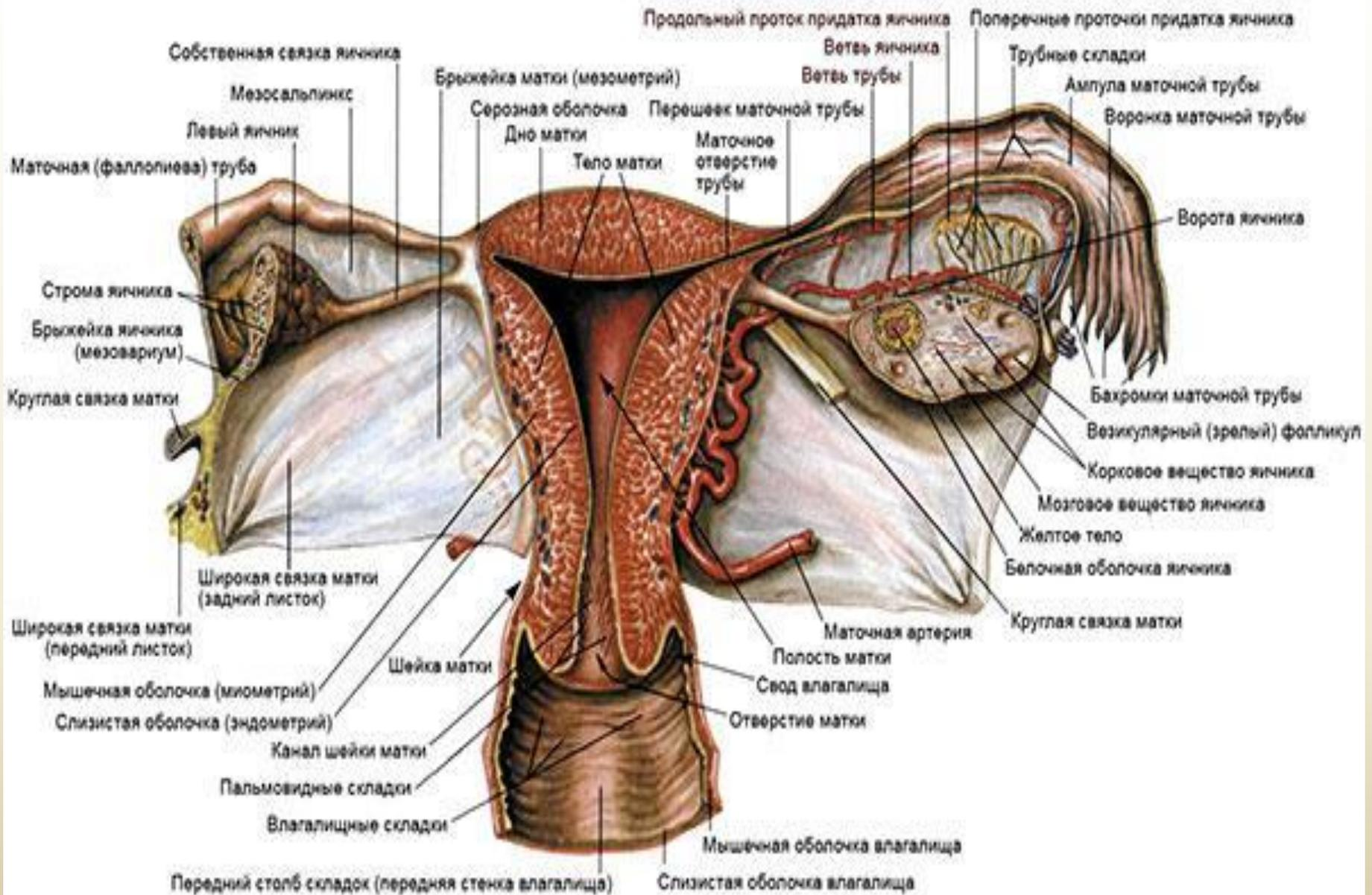

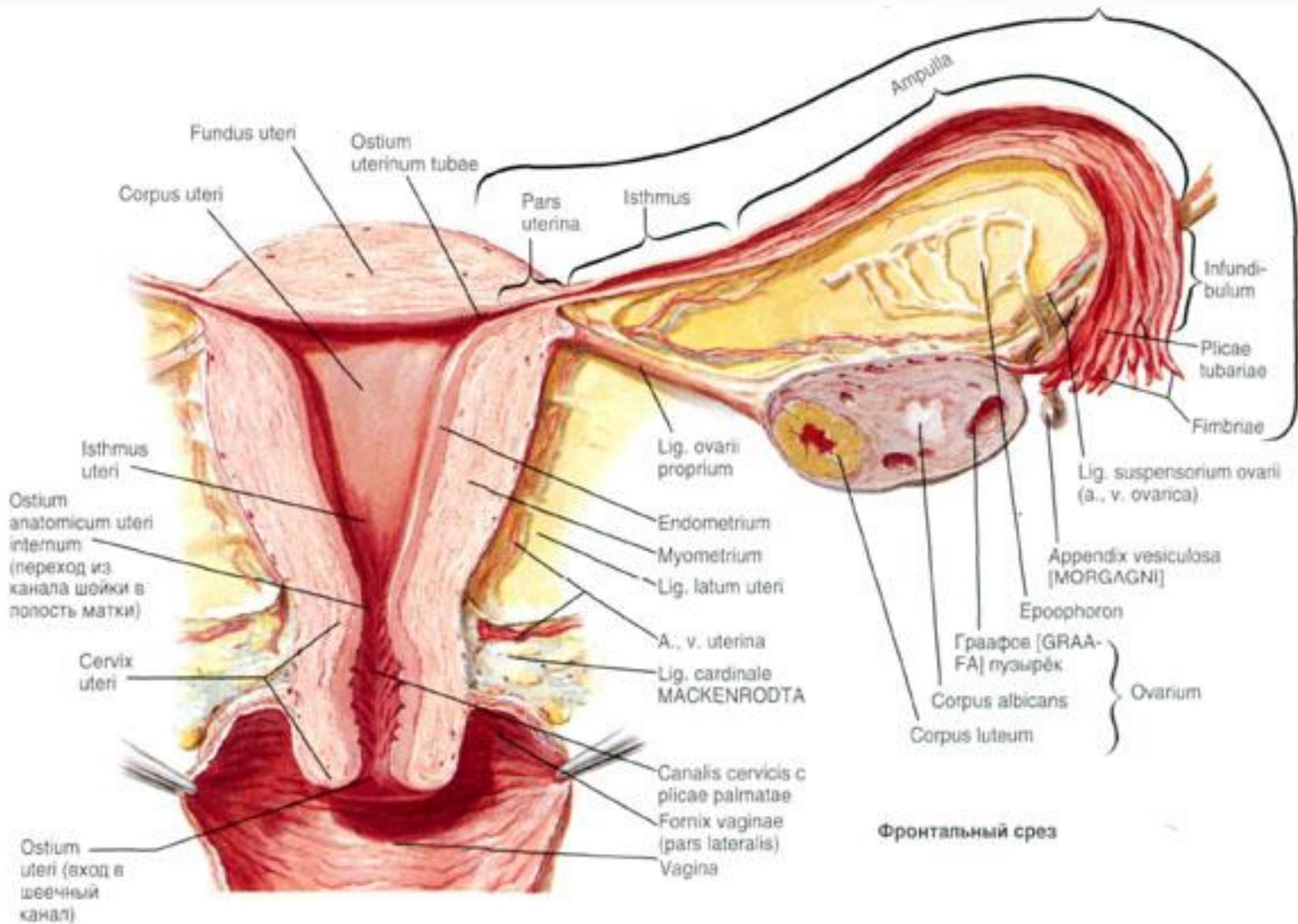

Фронтальный срез



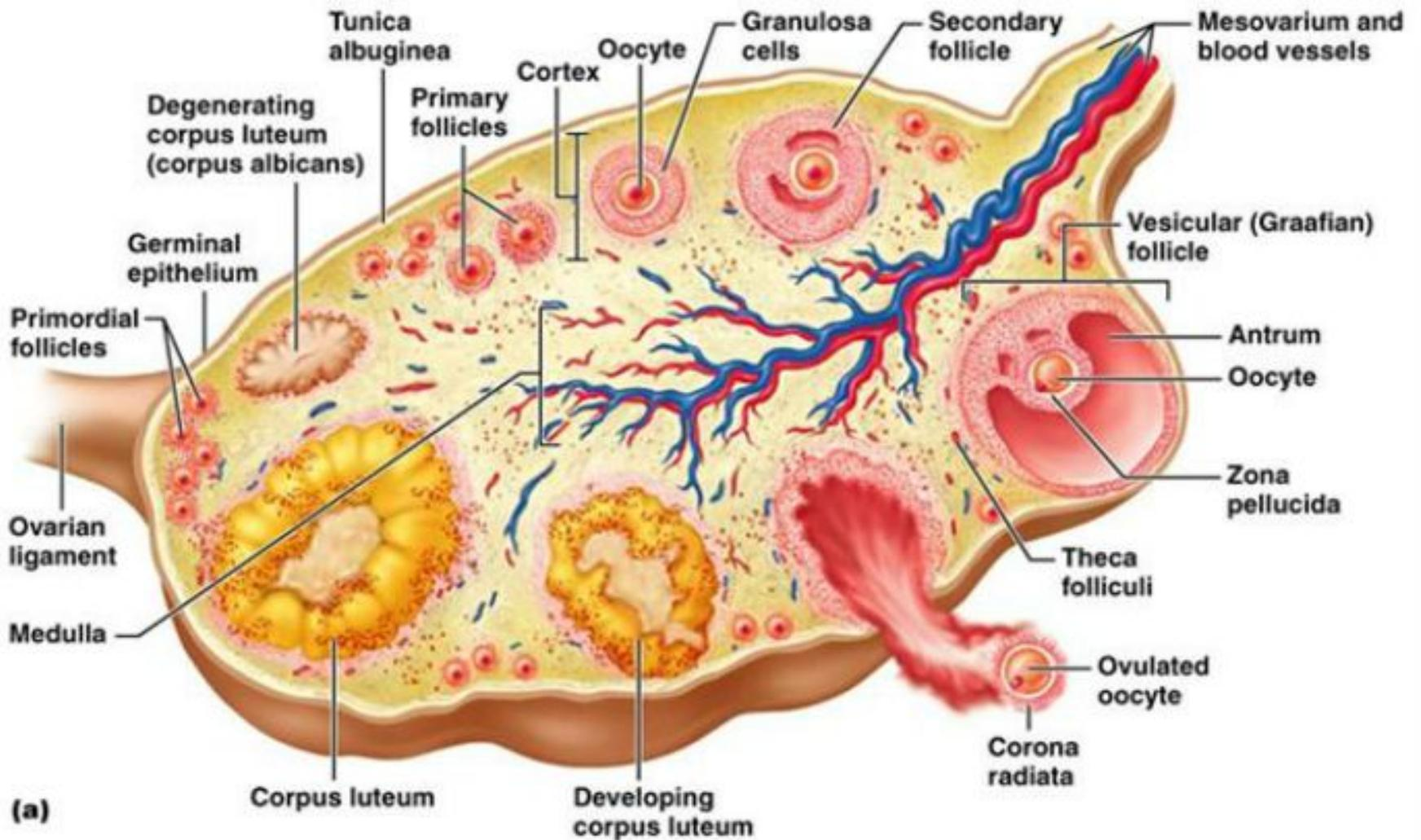

Внешние половые органы женщины (вульва)



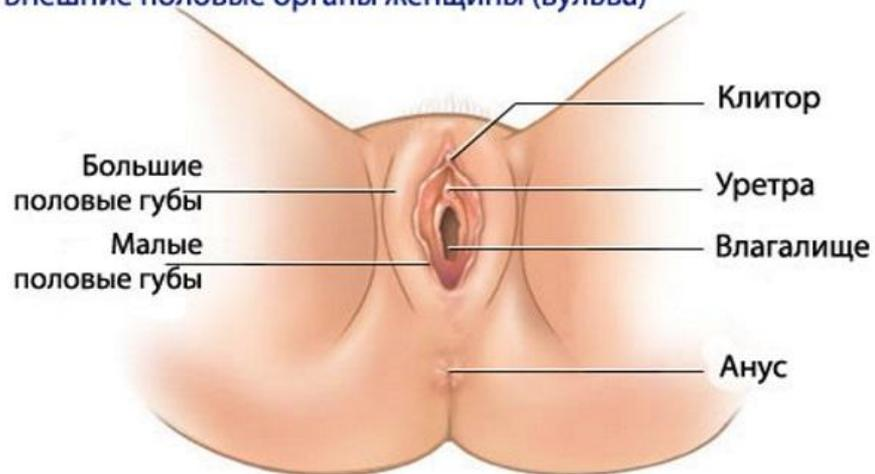

Строение клитора:

Головка клитора

Кавернозное тело

Луковица преддверья

Уретра

Ножки клитора

Влагалище

